

SPUR

7

July 2012
[シュプール]
特別定価
790yen

<http://spur.jp>

特別付録

65日
大活躍
冷も保温も
おまかせ!



高さ18X幅27Xマチ9cm

SPUR×KID BLUE
ランチボストン

BOOK in BOOK

バッグにボンの小サイズ

トリップガイド第4弾

誰も知らない
秘密の香港100

2-'13秋冬コレクション・リポート

シュプールエディターズの
ワールド・コレクション日記

鏡リュウジ、水晶玉子、濱美奈子
トップ占い師が伝える

ポジティブに
生きるためのヒント

今のスタイルにパンチはありますか?
今日からできる、スタイリングアイデア集

あなたがもっと
モードになる
100の方法

SPUR 2012
STANDARD
GUARANTEE

未来に残したい、
ファッションの名品、
そして、それが素晴らしい理

これが明日
スタンダード

情に厚いぞ!
ジョニー・デ

私たち豆LOVE
ソイ・ストーリー

痛くない? 怖くない?
美容医療デ



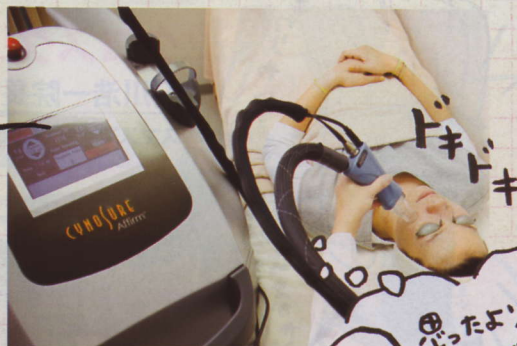

体験者
スタイリストI
(30代前半、混合肌)

肌の悩み
ニキビ、ニキビ痕



タカミクリニック ニキビ治療センター

高見 洋先生

タカミ式フラクショナルレーザー
鼻・両頬セット¥21,000×8～10回(Ty

レーザー治療後の効果を
後押しする外用薬。
塗るタイプのピーリング、
抗男性ホルモンに加え、
女性ホルモンを配合し、
ホルモンバランスの乱れが
原因のニキビに対応する
ローションと、アクネ菌を
抑制するローションなど
症状に合わせて。
「できかけのニキビは
これで消えました」



まずニキビを
できない状態に
するのが大切!

痛み なし ★ あり
価格 お手頃 ★ 高め
効果 すぐ ★ じわじわ

Clinic Data

●東京都港区南青山3の18の20
松本ビル3～5F ☎03(5414)6000
⑨11時～20時30分、10時～19時
(土・日・祝日) ⑩木曜
www.takamclinic.com



アフームマルチブレックスという
マシンでの施術。レーザーを照射し、肌に
微小な穴をあけることで、皮膚の創傷
治癒力を引き出し、新しい皮膚の
再生を促すため、ニキビ痕のくぼみに
効果を発揮。「翌日の化粧ノリのよさに
びっくり!! 痛みが心配でType 2
は一部分しか照射しなかったけれど、
その差も歴然。キメの細かさが全然
違うというが。いつも「疲れてるね」と
言われていたのですが、この直後は
まったく言われませんでした。スゴ〜い」



外用薬との併用で ニキビのできにくい肌。

10代後半からニキビに悩まれ、今も
治つたを繰り返している。ニキビ痕
だ。「1、2カ月前の赤いニキビ痕とで
キびが混在している肌。皮膚表面で脂
ない状況にしてニキビができない肌」に
優先」と高見先生の分析。皮脂腺を収縮
薬でのホームケアとともに、タカミ式
フルレーザーをニキビ痕に照射し、皮膚再
生を体験。「初めてということで、麻酔
でも耐えられる程度のType 1とType 2を
思ったほど痛くなく、無事終了」(1)。

「痛みより音が怖かったかも……。パチパチとか
キューンとかジュワーとか。保護眼鏡をして
いるにもかかわらず、まぶたの裏がパーッと光
で明るくてなんだかSF映画みたいでした」。
術後は小さなシミの一部がカサツタに。これが
取れると生まれ変わったようなつるんとした
肌に。「パッと見て、肌が明るくなりましたよ」



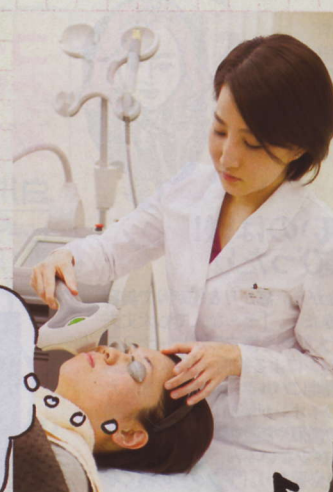

日本人向けに開発!!

IPZミシ治療マシン



光治療に関する論文を国内外で発表
するなど、光治療の第一人者である
根岸先生。ライムライト、アキュ
チップなど症状によってヘッドを
選べるこのマシンの開発にも携わった



痛み なし ★ あり
価格 お手頃 ★ 高め
効果 すぐ ★ じわじわ

Clinic Data

●東京都渋谷区代官山町17の1
代官山アドレスサタワ-302
☎03(3462)0833 ⑨10時～19時
⑩日・祝日
http://www.sera-c.jp/



洗顔後、UVカメラによる撮影で目に見えない
肌深部のシミまで可視化する恐ろしい写真が。
「簡単に取れるシミと取りづらいシミが混在
しているとは知りませんでした。ものによっ
てはレーザーで濃くなることもあるとマイナス
面をはっきり話してくださり、安心でした」

セラクリニック

根岸 圭先生

フォトブライト(ライムライト、アキュ
チップのみ ¥31,500×3～5回



体験者
ライターO
(30代前半、混合肌)

肌の悩み
くすみ、ほんやりシミ、
毛穴の開き、赤み



シミ、赤みなどが混在する 総合的に働く光治療を

30歳を超えてくすみや赤みが現れてきたライ
カメラで撮った写真をもとに問診。「一般的
ならしきもの、そして目の下のグレーのシミは
斑様色素沈着というものです。血管拡張によ
コットンでふき取りクレンジングしてますね?
る炎症でメラニン色素が過剰に産生されてい
とズバツと診断する根岸先生。施術は混在す
る働く光治療、フォトブライトに決定。「ドク
ミの見極めに感動。解決策が見えました」(O)。